

Umbria Cronaca



OSPEDALE DI TERNI, RARO INTERVENTO

Uno di quegli interventi di chirurgia di altissima specialità che entra nella letteratura scientifica mondiale per la tecnica combinata che ha unito la **chirurgia robotica** mininvasiva, vera novità per questa rara neoplasia, e la neurochirurgia. La paziente è stata dimessa oggi, 19 luglio, dal reparto di Neurochirurgia. Pescini: "L'evoluzione tecnologica, l'approccio multidisciplinare e lo spirito di squadra sono e saranno sempre di più i punti di forza del nostro ospedale"



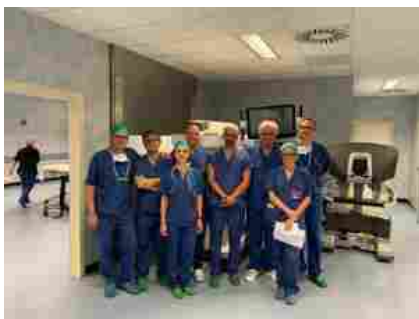

Terni, 19 luglio 2019 – Sessantacinque anni e un voluminoso tumore dell'osso sacro che si estendeva fino all'interno bacino e che rischiava di infiltrare e danneggiare altri importanti organi e apparati. Se rara era la neoplasia ossea

(1:1milione) diagnosticata

circa un mese fa a una donna residente in Umbria, altrettanto raro e complesso è stato l'intervento di asportazione della maxi lesione, che nei giorni scorsi è stato effettuato all'ospedale di Terni dall'equipe multidisciplinare composta dal dottor Carlo Conti, direttore della Neurochirurgia, e dal prof. Ettore Mearini, direttore della Clinica urologica a indirizzo oncologico interaziendale Perugia-Terni. Questa tecnica combinata, che ha utilizzato in un'unica seduta durata 8 ore la **chirurgia robotica** mininvasiva con accesso anteriore e la neurochirurgia con accesso posteriore, è stata descritta solo in pochissimi casi a livello mondiale e conferma come la collaborazione tra diversi specialisti sia la vera chiave del successo nel trattamento di patologie ad altissima complessità come queste.

"La vera novità nel trattamento chirurgico di questa patologia è stata l'applicazione robotica, ma ciò che risulta davvero

 Cerca

Categorie

[borsino del lavoro](#)[Cronaca](#)[Cultura](#)[Economia](#)[Eventi](#)[Inviato speciale](#)[Politica](#)[Sport](#)

Archivi

[luglio 2019](#)[giugno 2019](#)[maggio 2019](#)[aprile 2019](#)[marzo 2019](#)[dicembre 2018](#)

Numero lettori

(30)

vincente – osserva con soddisfazione il commissario straordinario **Lorenzo Pescini** a pochi giorni dall'inizio del suo mandato – **è il grande gioco di squadra che, insieme ad un approccio multidisciplinare e a tecnologie sempre più avanzate, ha permesso e permetterà sempre più alla nostra Azienda ospedaliera di Terni di ottenere risultati di assoluta eccellenza.** L'asportazione della lesione è stata infatti possibile grazie alla collaborazione multidisciplinare tra il direttore della neurochirurgia Carlo Conti, il direttore della chirurgia urologica ad indirizzo oncologico Ettore Mearini, con il supporto dell'equipe di neurofisiopatologia diretta da Domenico Frondizi, che ha effettuato il monitoraggio intraoperatorio delle radici nervose coinvolte, senza dimenticare l'assistenza continua degli anestesisti e i radiologi interventisti che avevano effettuato la procedura di embolizzazione".

L'intervento. Durante l'intervento, utilizzando l'evolutive robot "Da Vinci Xi", il prof. Ettore Mearini ha eseguito un primo accesso anteriore addominale mediante **tecnica robotica**, con il quale è riuscito a liberare il tumore dalle strutture nobili circostanti nell'intero versante endoaddominale e successivamente, ma nella stessa seduta, il dottor Carlo Conti, mediante un approccio posteriore, ha rimosso le vertebre sacrali coinvolte e asportato l'intera massa tumorale. Il tutto in condizioni di massima sicurezza grazie al monitoraggio neurofisiologico intraoperatorio delle radici nervose coinvolte, soprattutto quelle riguardanti la motilità degli arti inferiori e il controllo degli sfinteri, che ne ha permesso l'asportazione totale in assenza di danni neurologici e grazie ad un'assistenza anestesologica e rianimatoria continua.

L'utilizzo della **tecnica robotica**, già consolidato in chirurgia urologica e in chirurgia generale, sta aprendo la strada a ulteriori campi di applicazione che interessano anche la neurochirurgia e l'intervento effettuato ne è una chiara dimostrazione. È solo l'inizio quindi di ulteriori collaborazioni tra professionisti per la terapia chirurgica di patologie oncologiche gravi.

L'approccio robotico mininvasivo e microchirurgico ha permesso una rapida mobilizzazione della paziente che già in seconda giornata postoperatoria si è alzata senza presentare alcun deficit neurologico e che il 19 luglio è stata dimessa dal reparto di Neurochirurgia, dopo dieci giorni complessivi di ricovero.

(30)

Condividi

◀ Articolo precedente

Prossimo Articolo ▶

[A Solomeo la Festa
Rinascimentale](#)

[le palestre della salute](#)

Articoli correlati